Ventriculomégalie

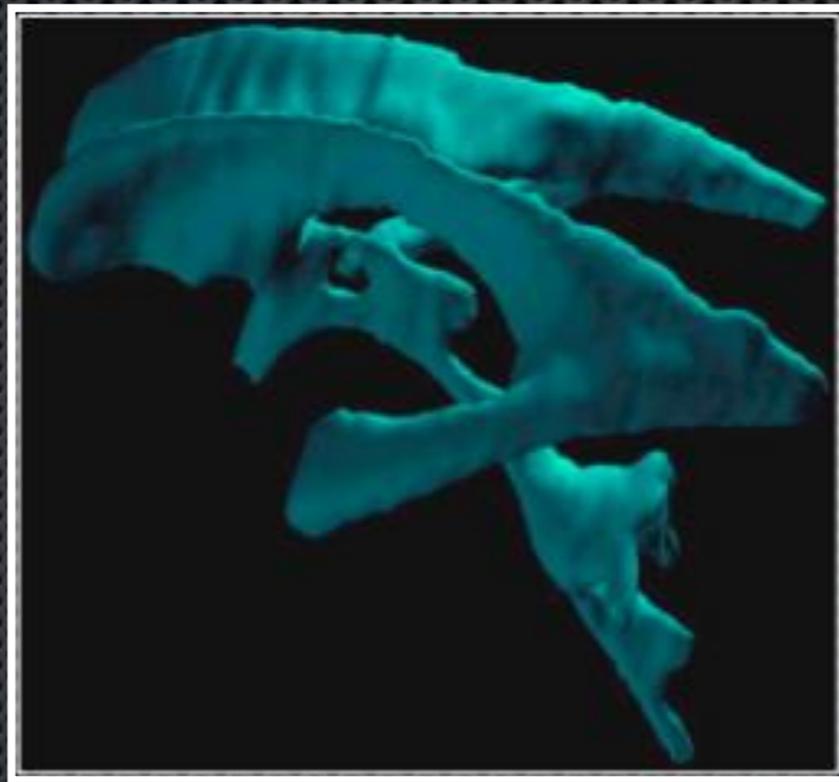

F. Boussion

Le système ventriculaire

QuickTime™ et un décompresseur sont requis pour visionner cette image.

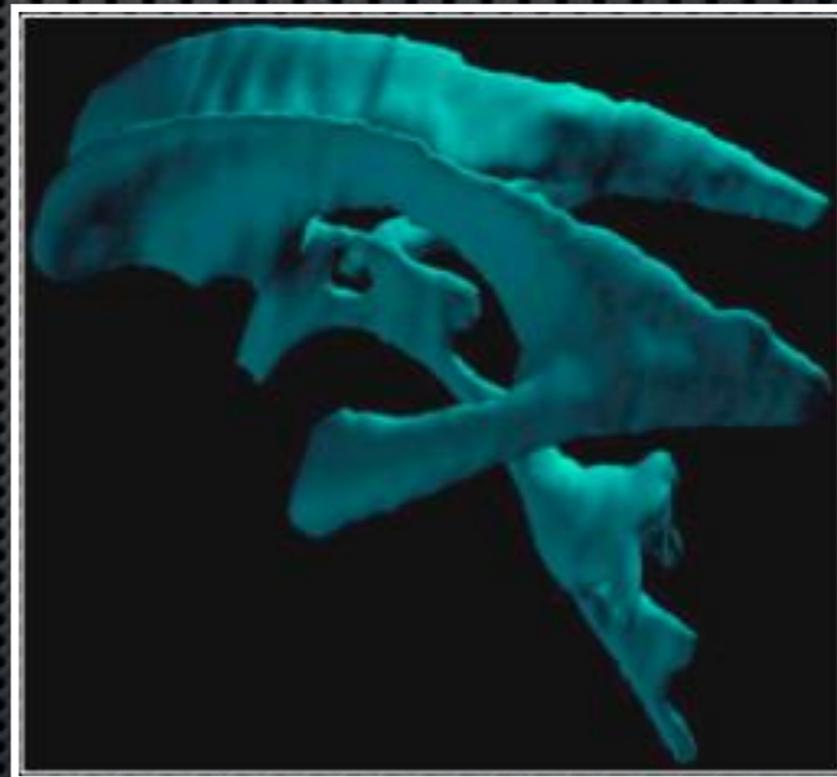

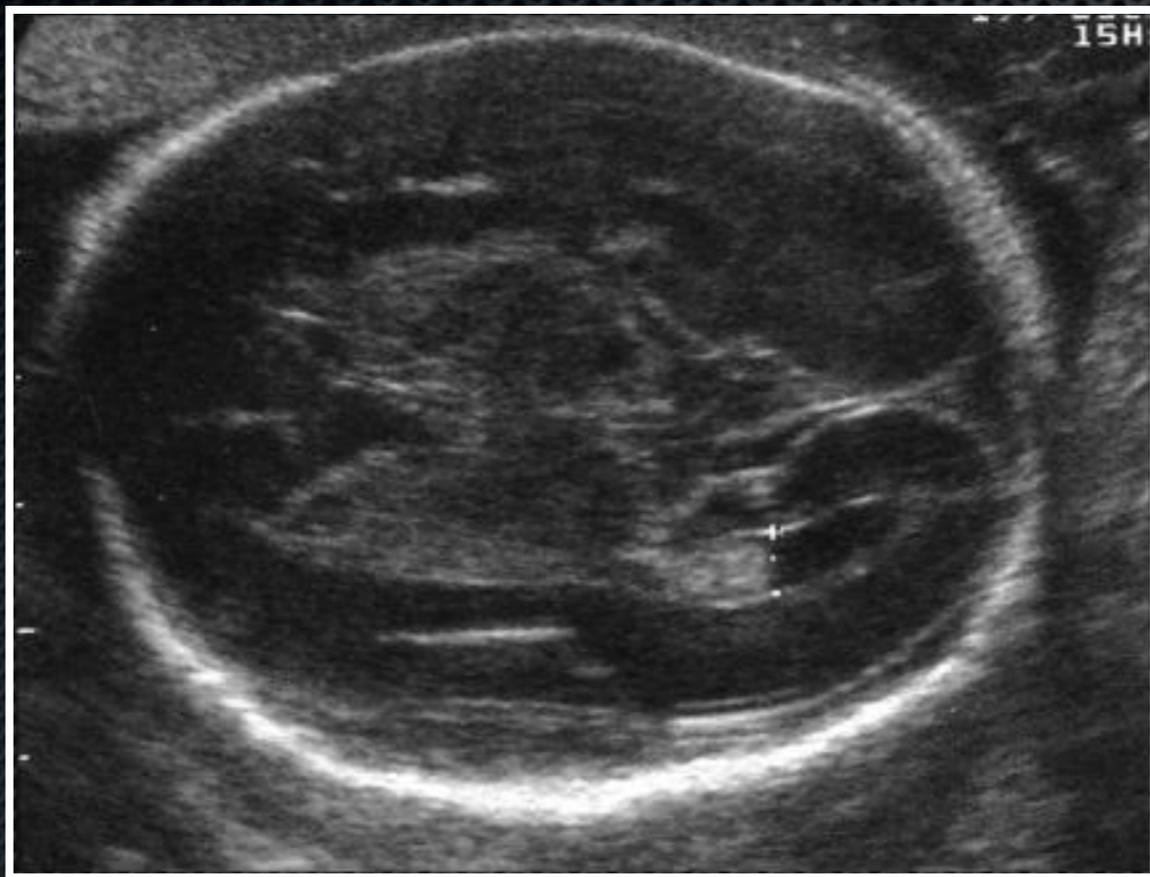

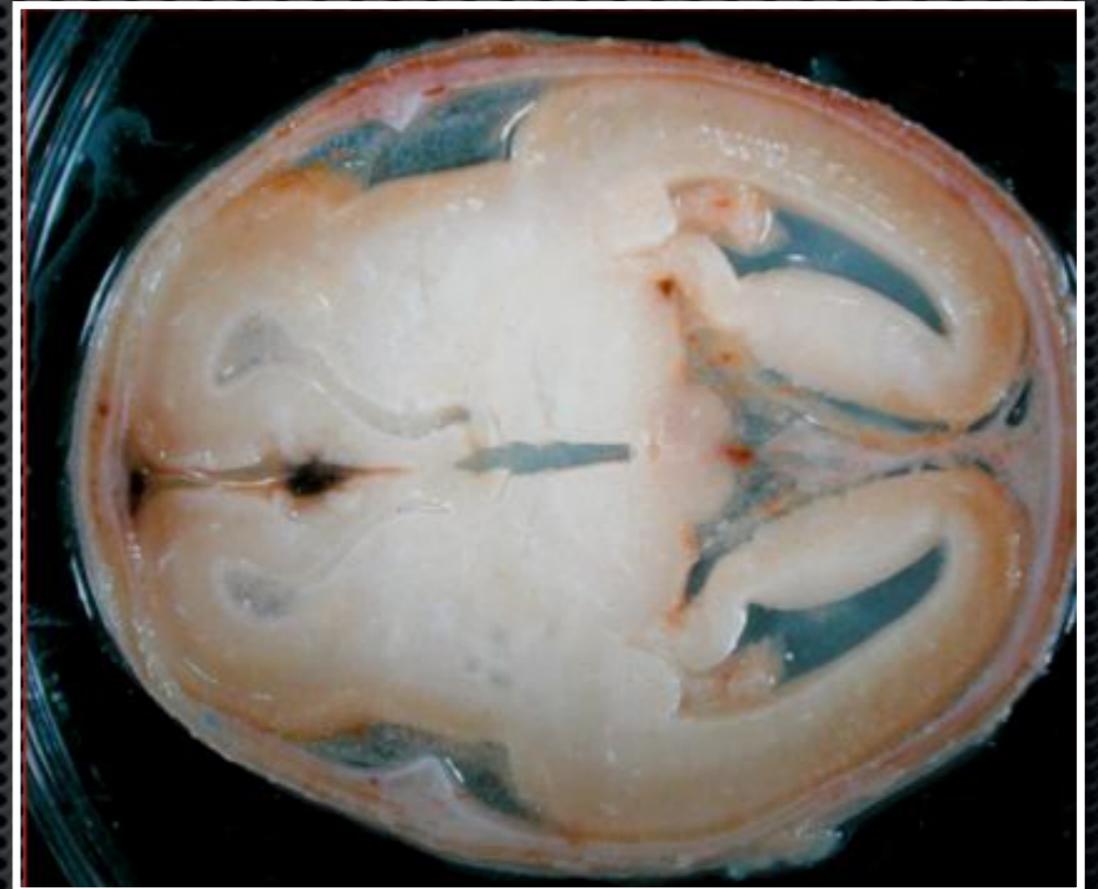

Coupe axiale



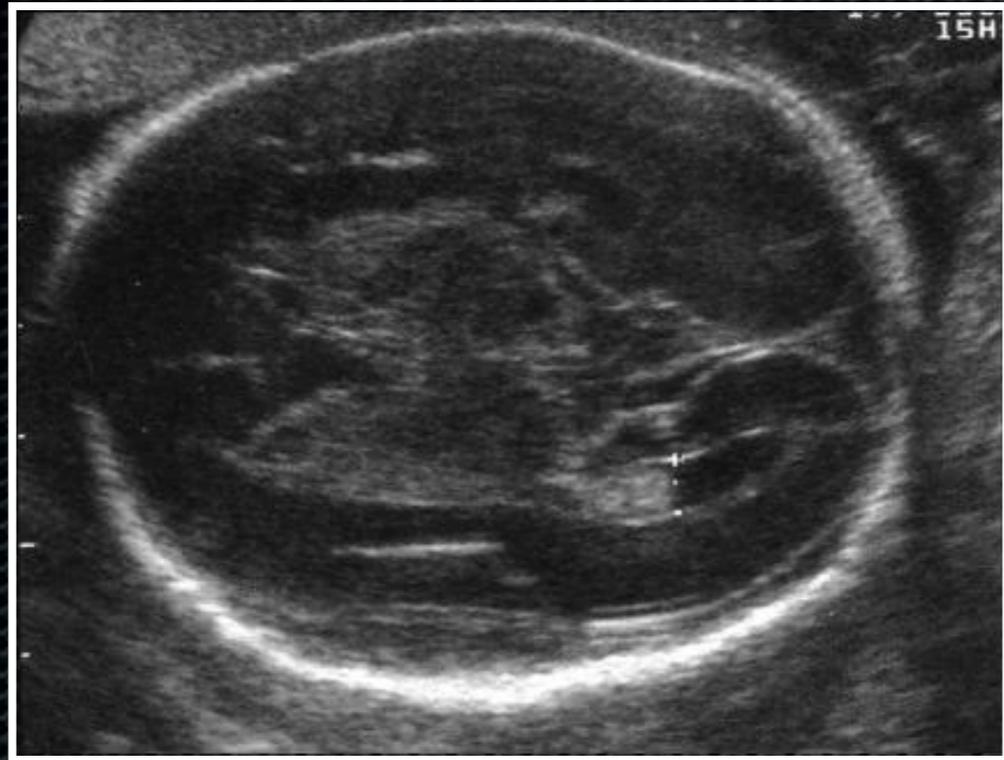

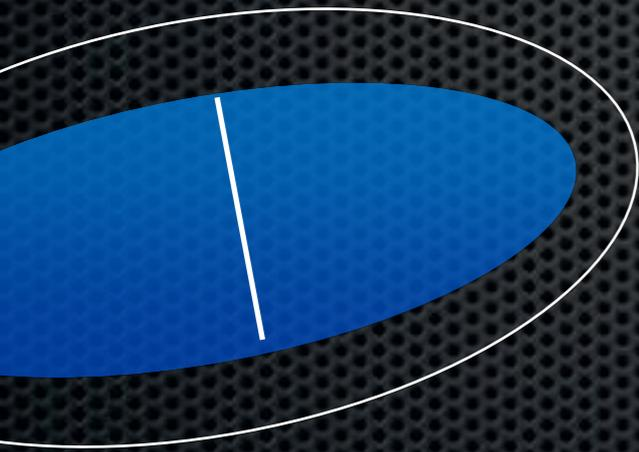

- 1- coupe axiale stricte (1 point)
- 2- repères : cavum, V citerne ambiante (1 point)
- 3- en regard du sillon pariéto-occipital (1 point)
- 4- perpendiculaire à l'axe du ventricule, n'incluant pas les parois (1 point)
- 5- crâne occupant la totalité de l'image (1 point)



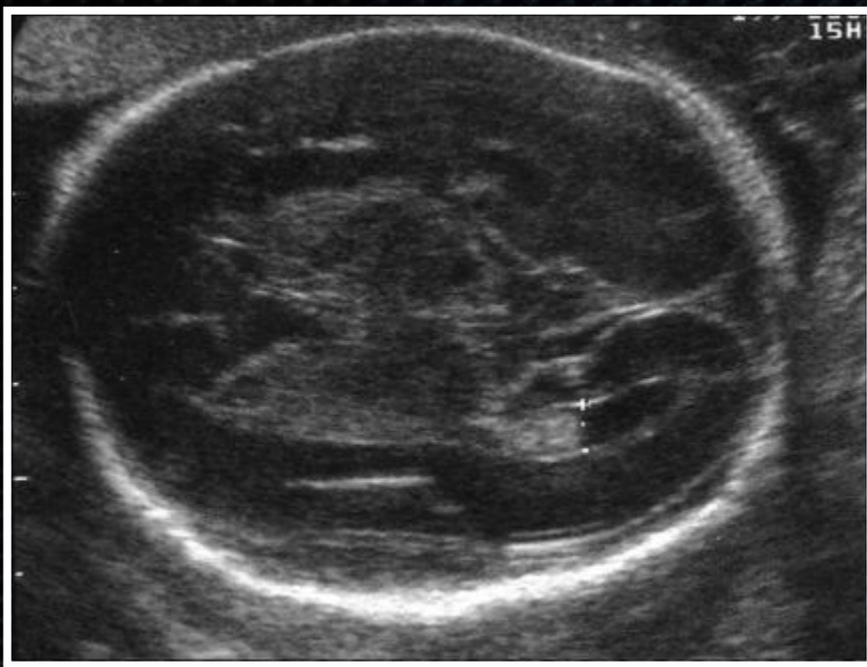

si score < 5 points



mesure non valide

si critères 1 et 3 respectés



mesure valide

1- coupe axiale stricte (1 point)

2- repères : cavum, V citerne ambiante (

1- coupe axiale stricte (1 point)

3- en regard du sillon pariéto-occipital
(1 point)



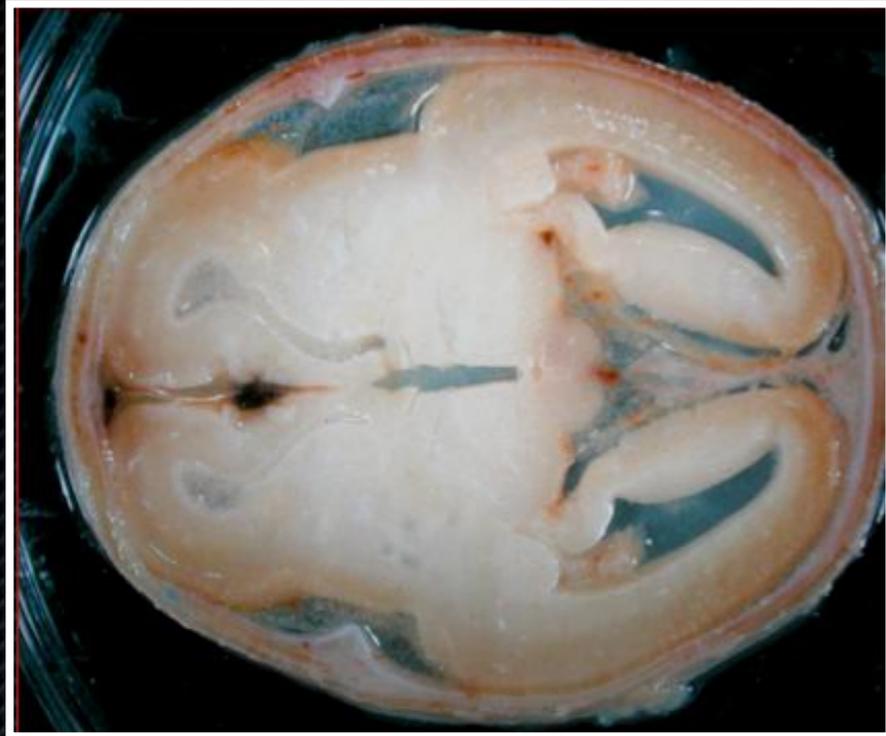

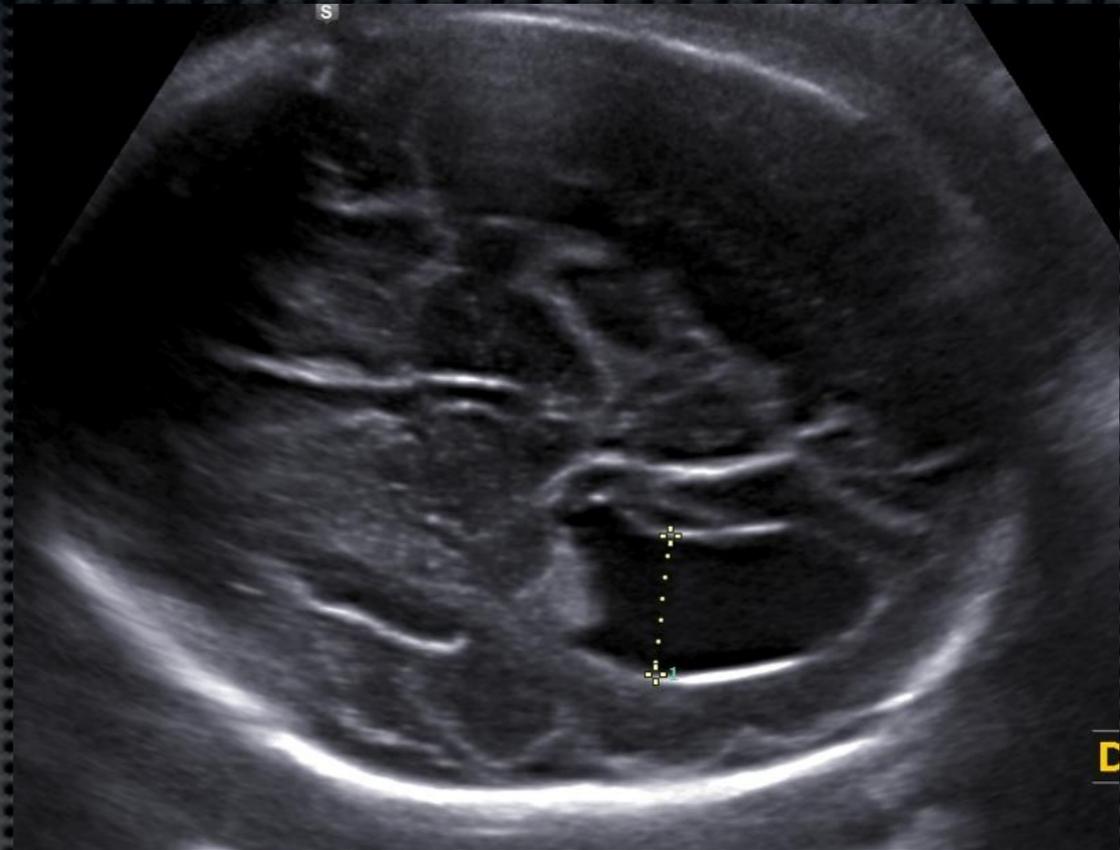

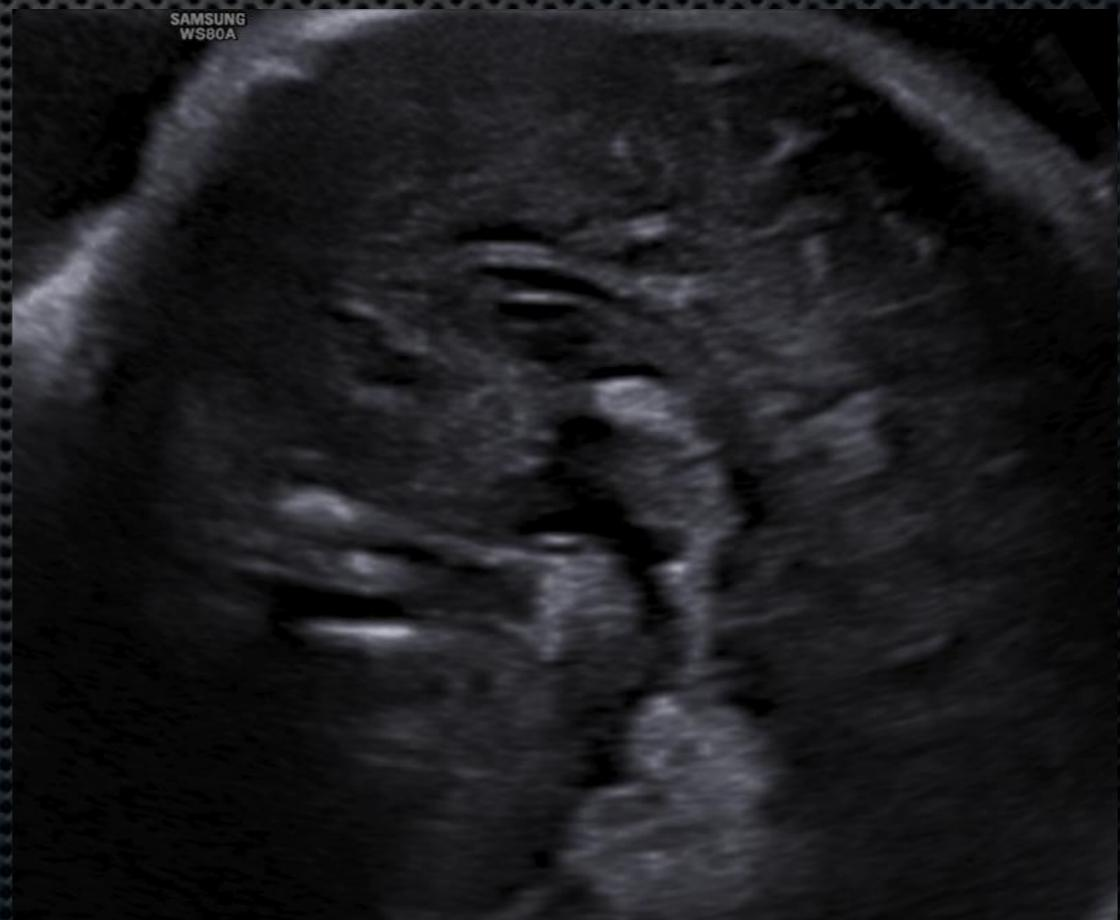

3 ème ventricule

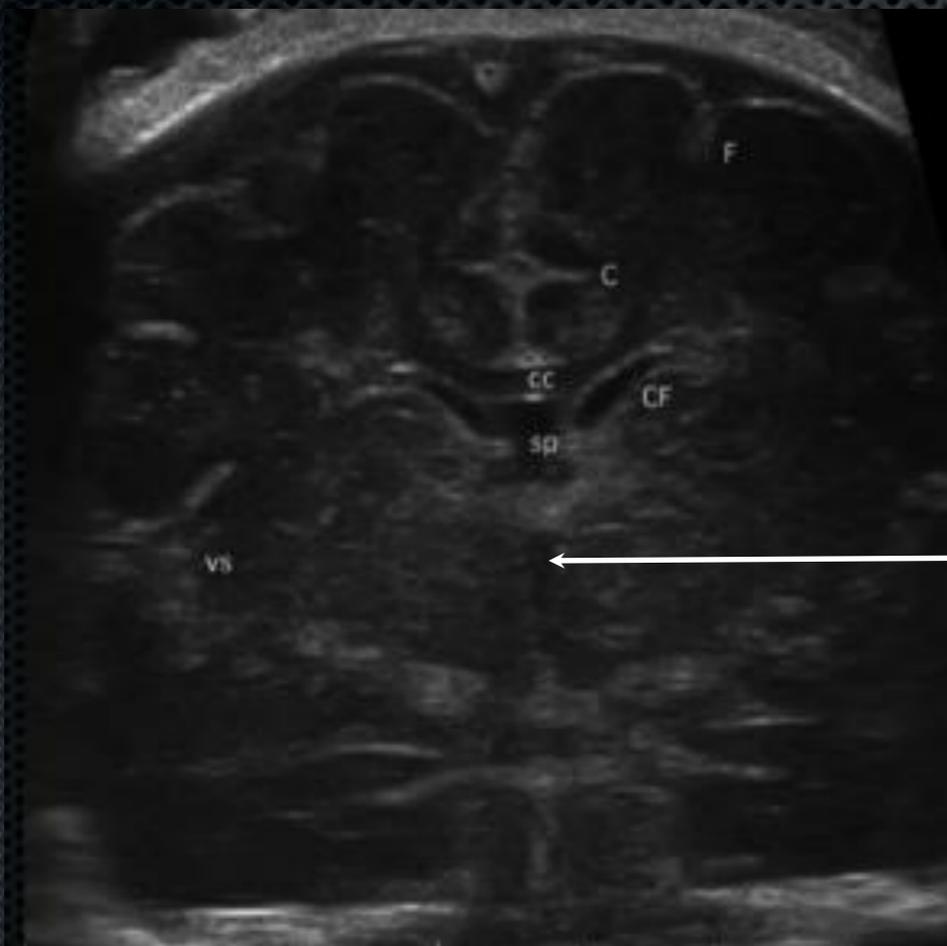

V3



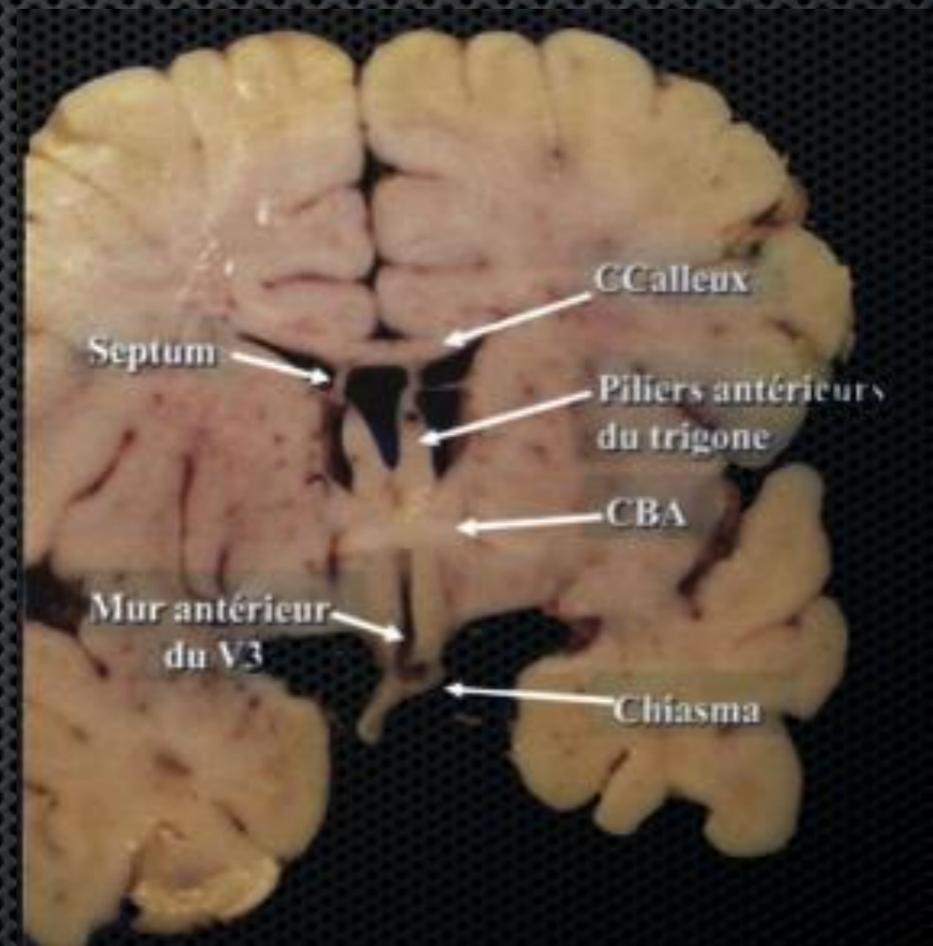

Coupe coronale

QuickTime™ et un
décompresseur
sont requis pour visionner cette image.



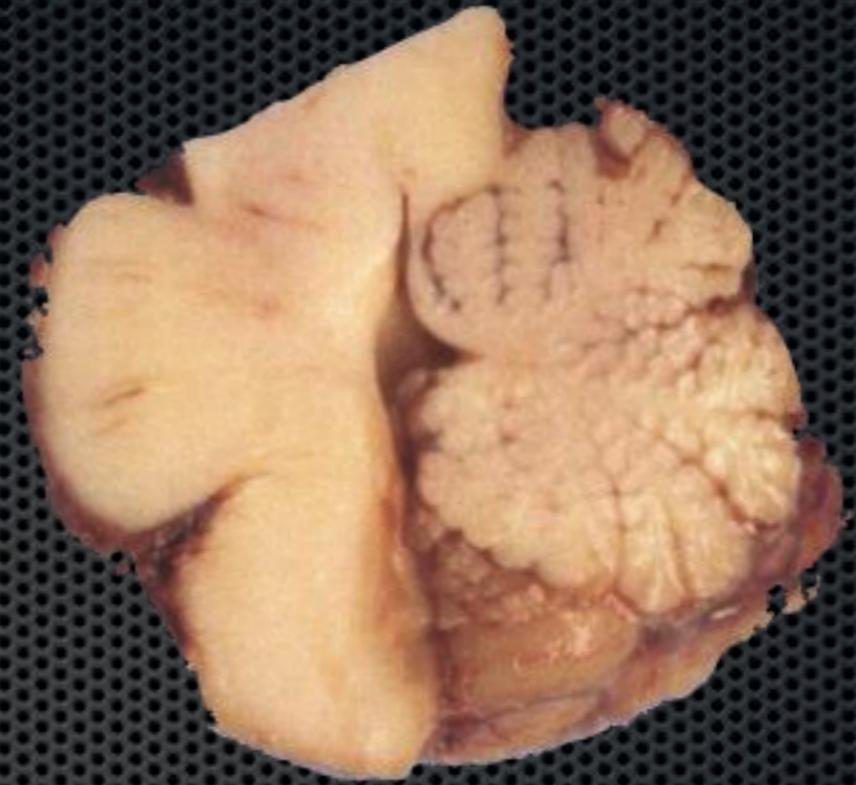

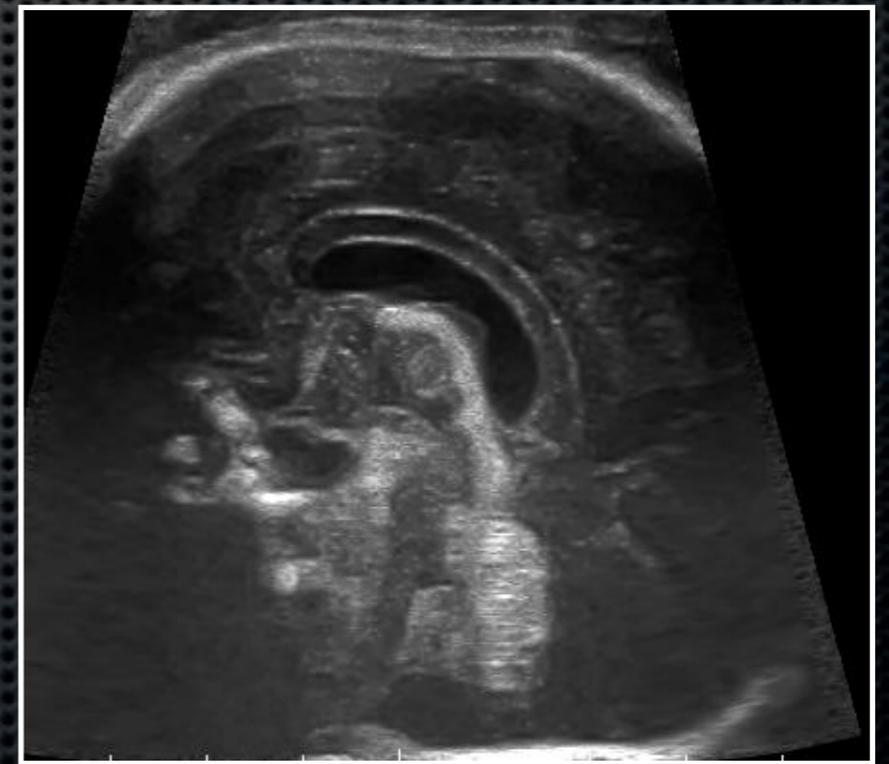

4 ème ventricule

Ventriculomégalie

2007, HAS → > 10mm



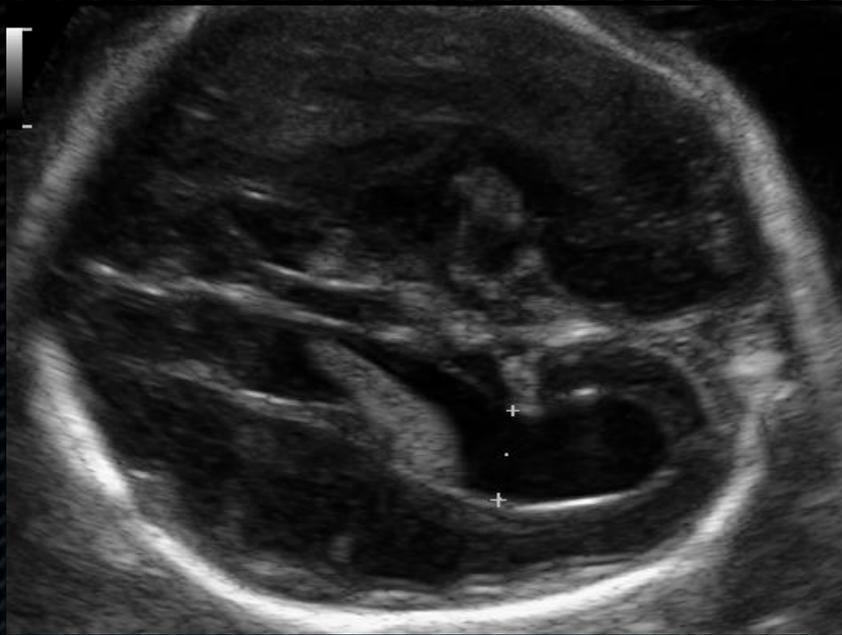

Mineure
10-12 mm



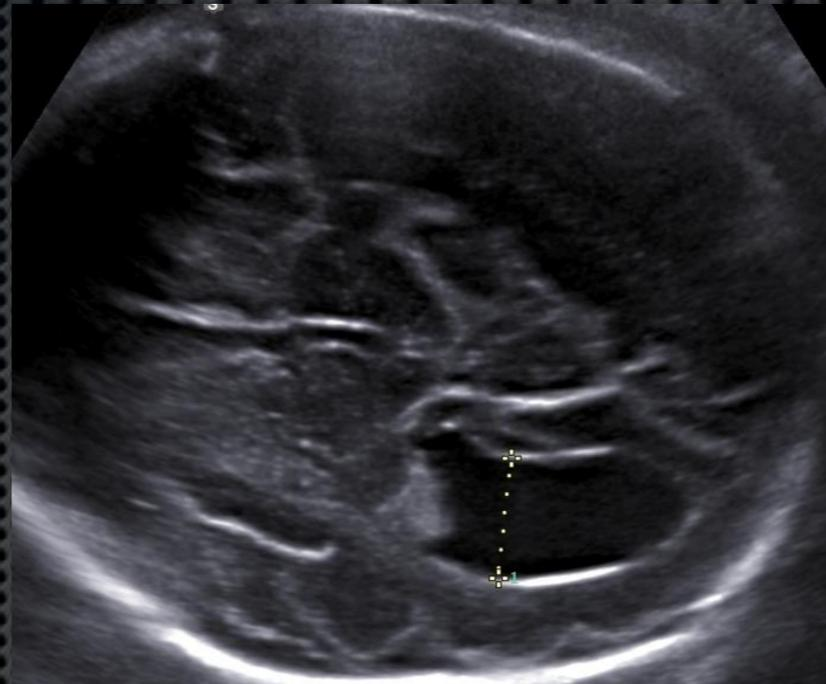

Modérée
12-15 mm



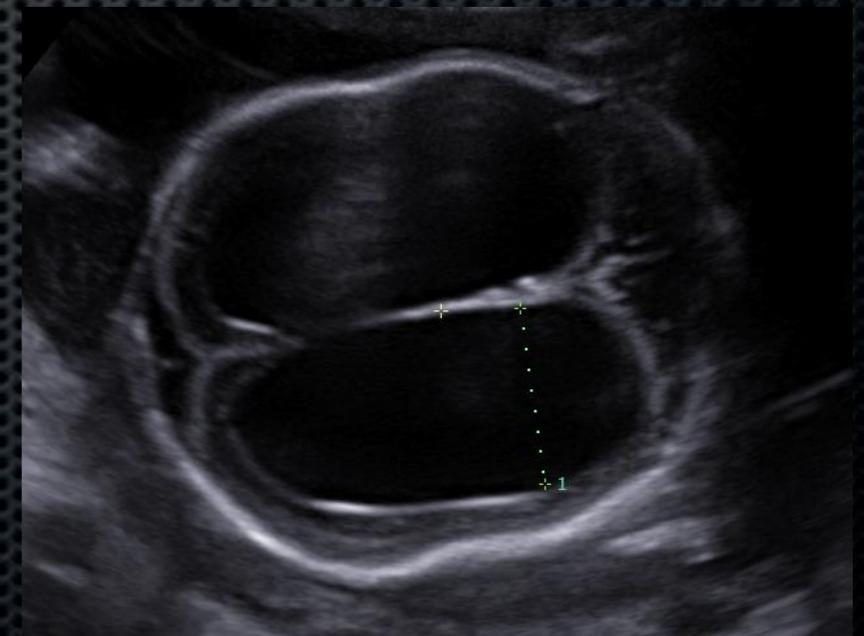

Sévère
> 15 mm



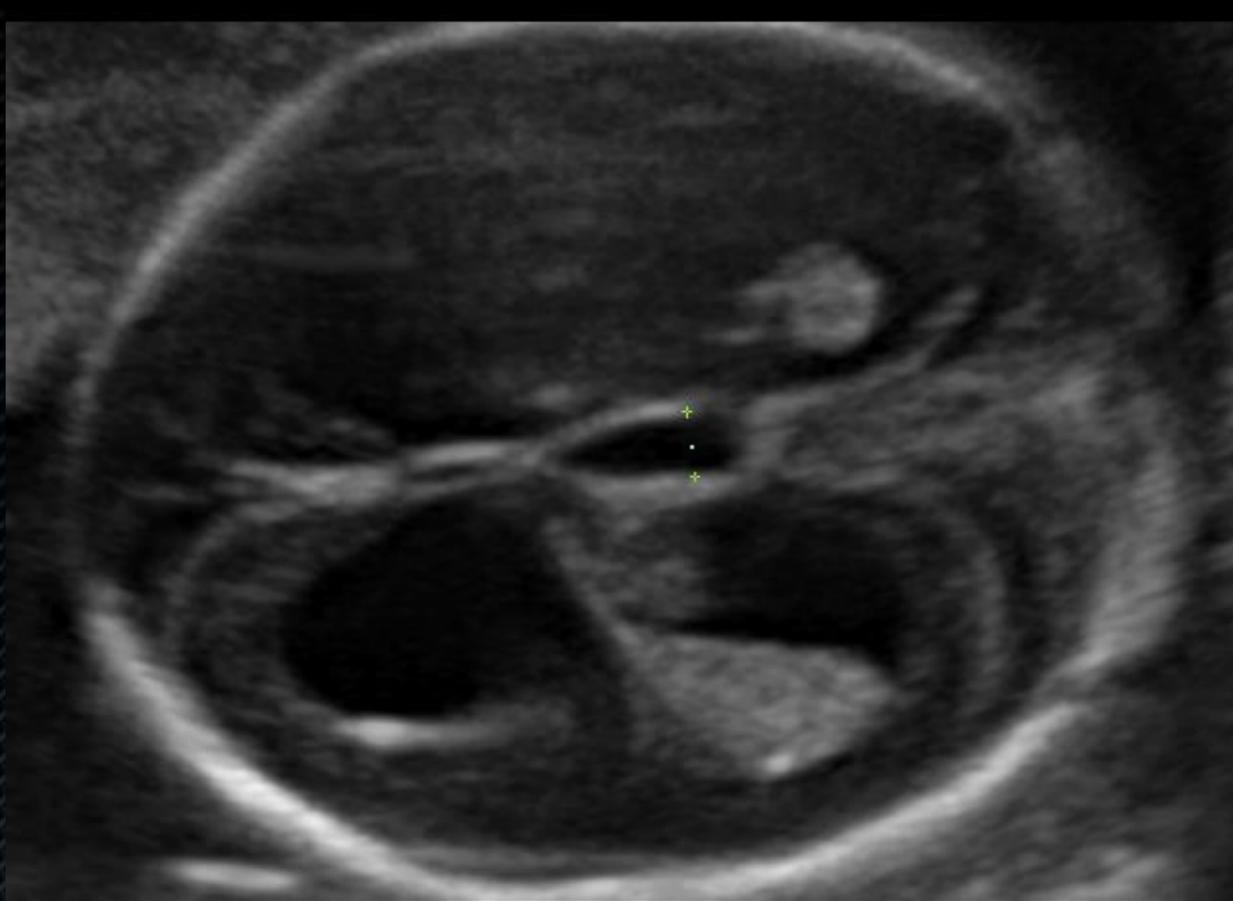

QuickTime™ et un décompresseur sont requis pour visionner cette image.

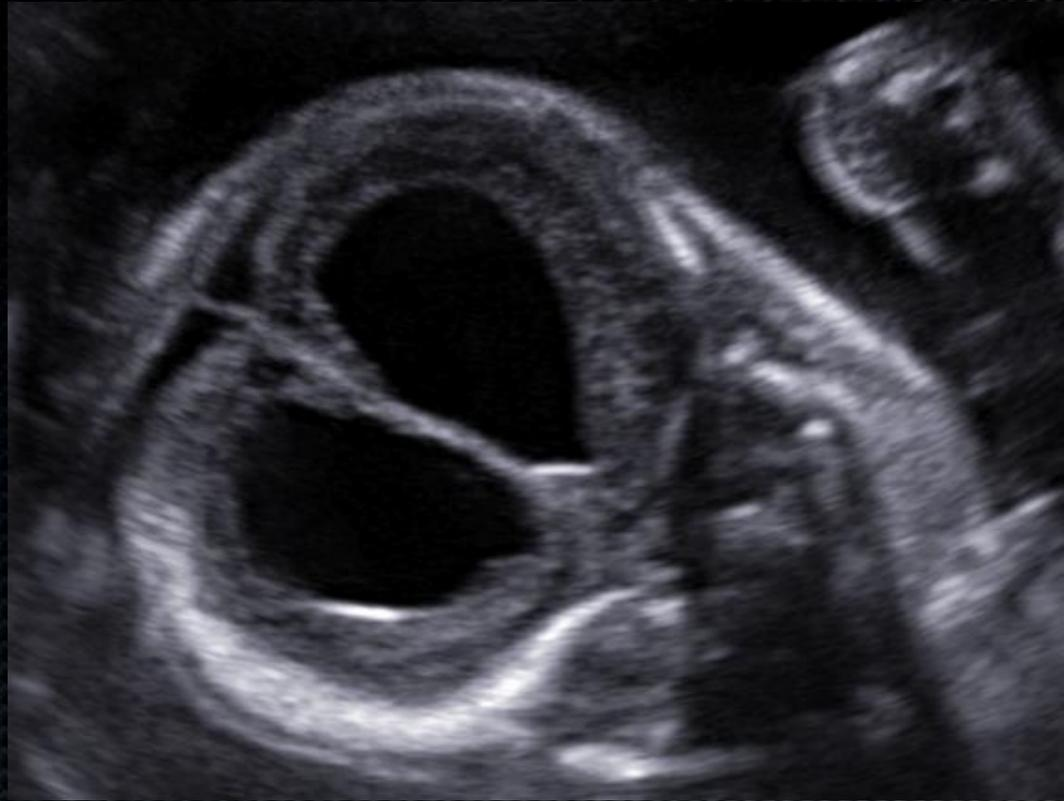

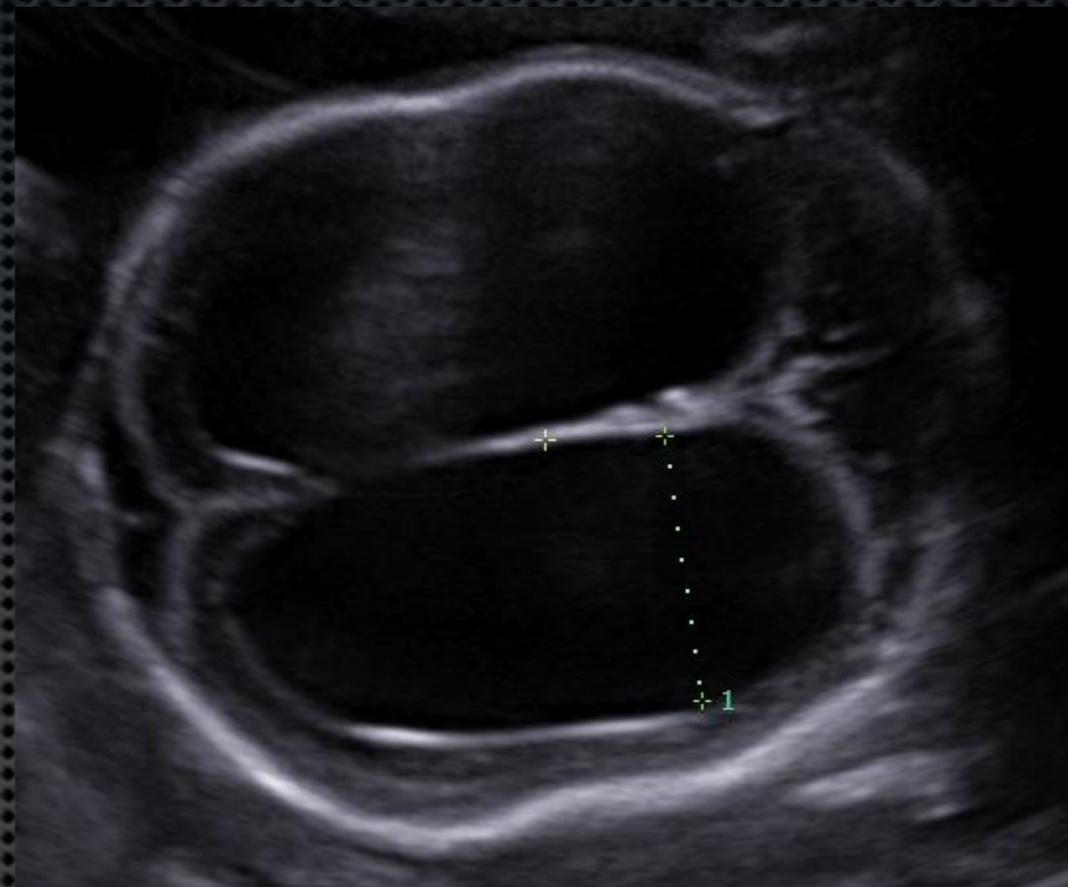

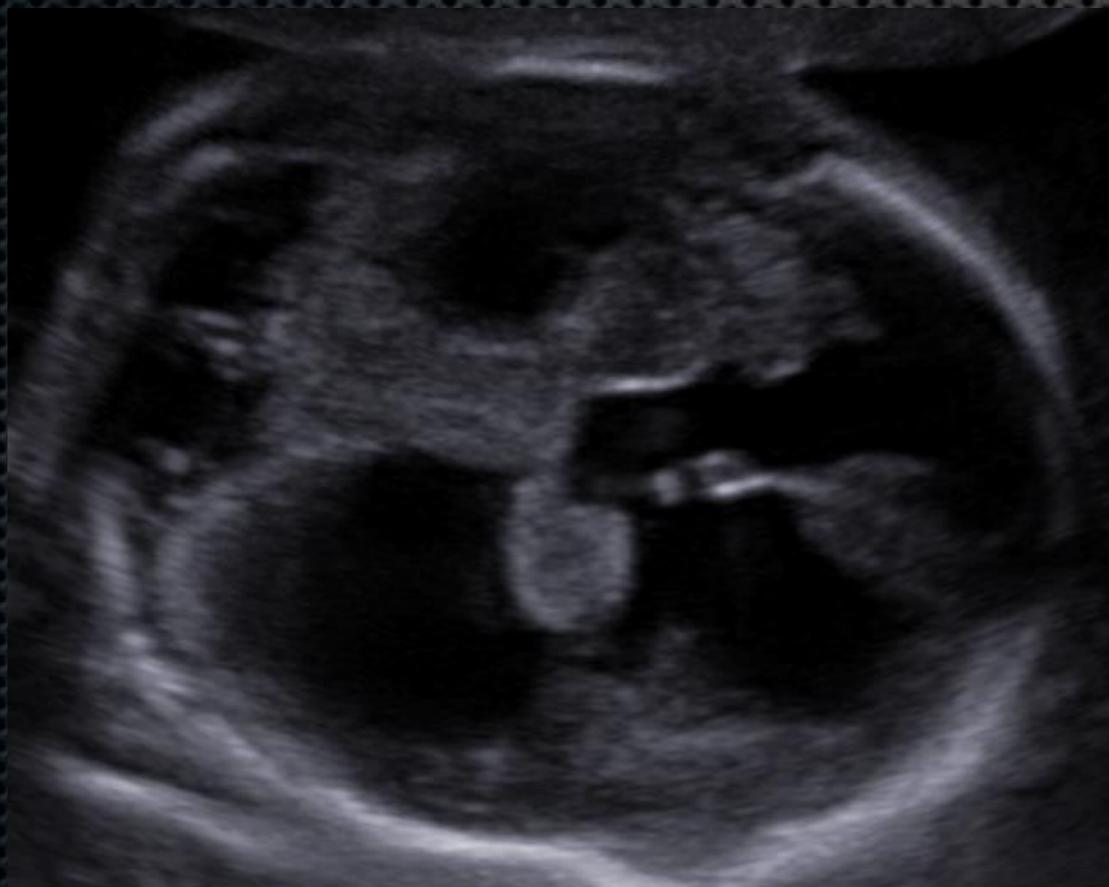

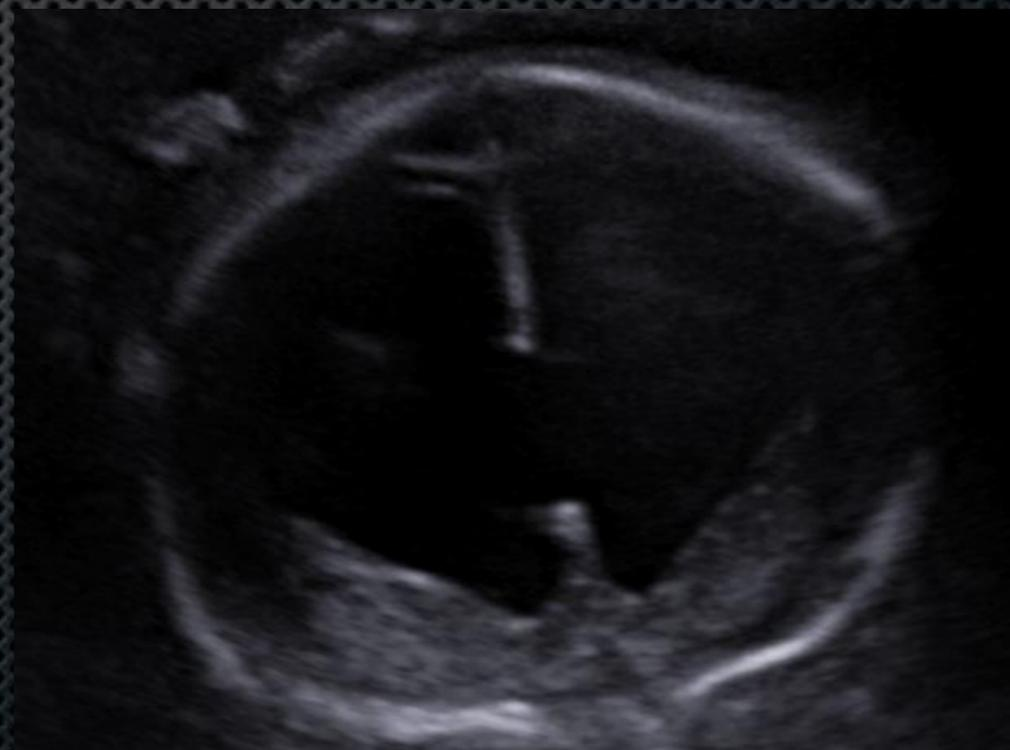

QuickTime™ et un
décompresseur
sont requis pour visionner cette image.



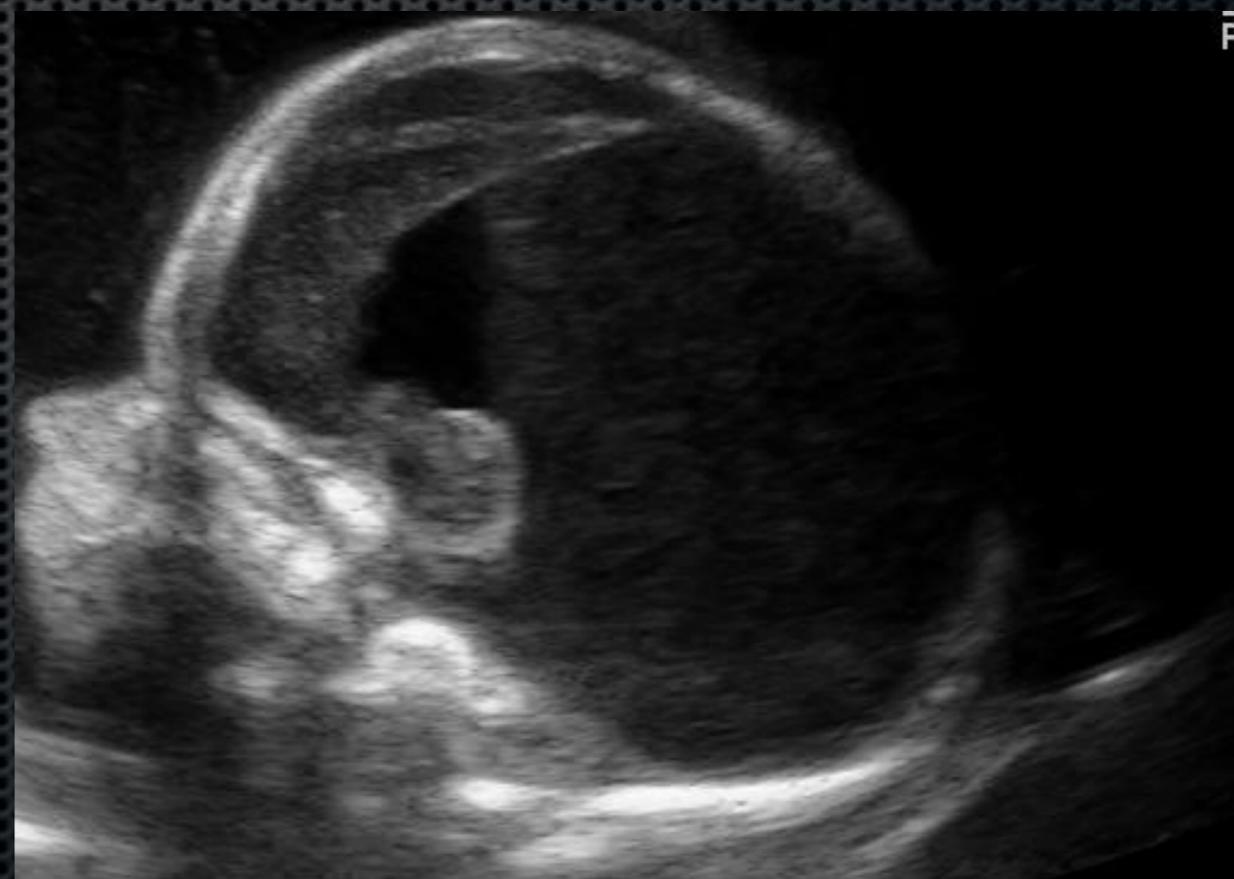

Comment orienter l'examen devant une ventriculomégalie?

- kyste des plexus choroïdes
- infection
- anomalie cérébrale constitutionnelle (corps calleux)
- anomalie de la giration
- anomalie vasculaire

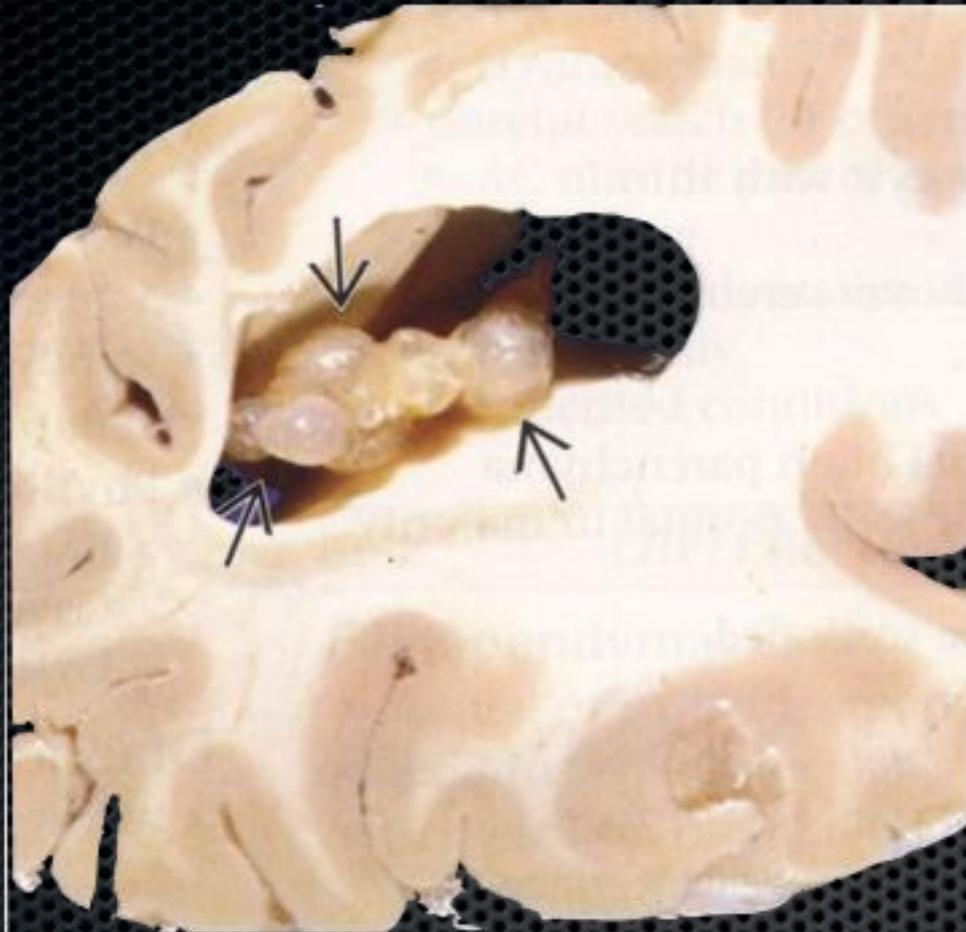

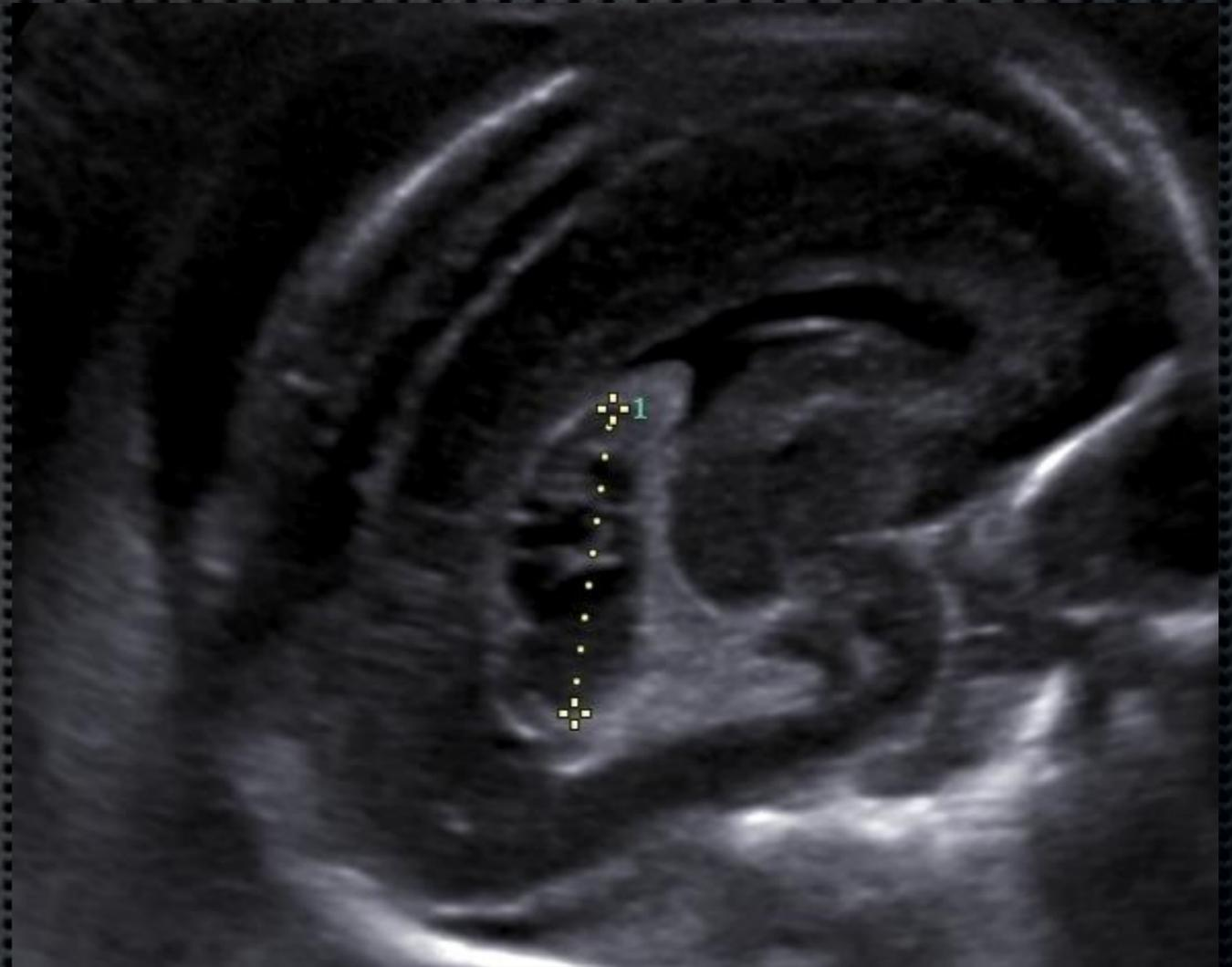

Kyste des plexus choroïdes

agénésie du CC



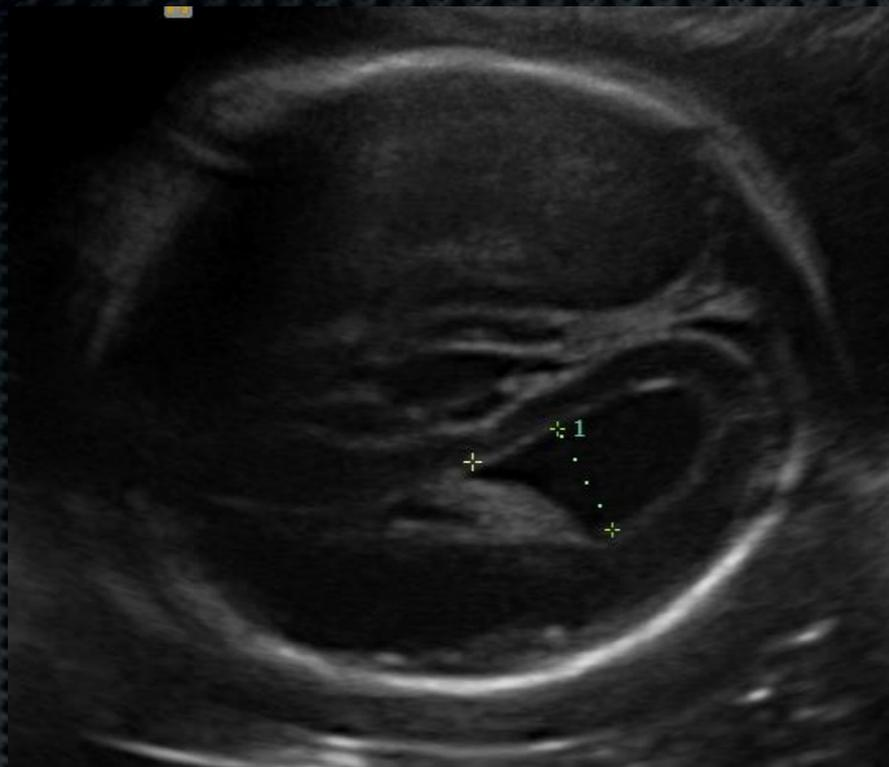

colpocéphalie



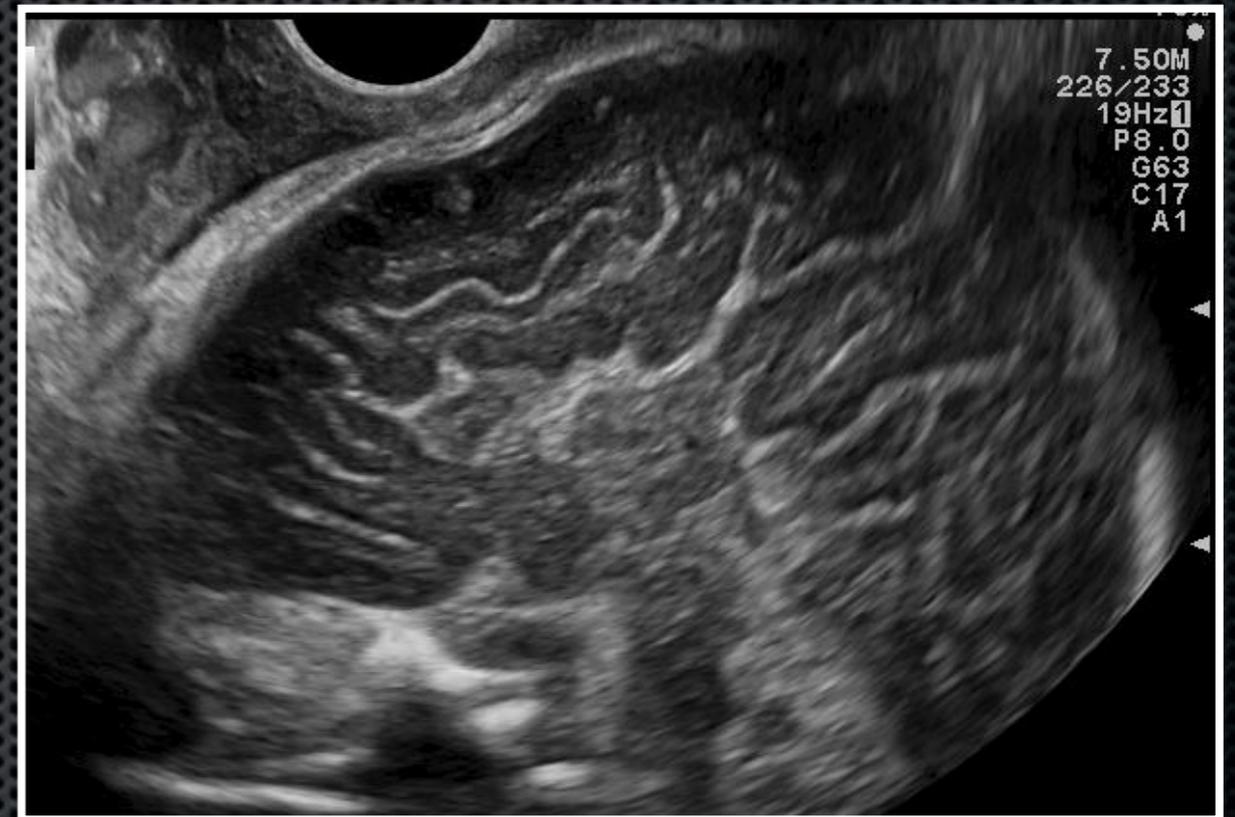

ventriculomégalie modérée,
en goutte d'eau

